

李永明

郴州市第一人民医院

彩超诊断报告单

姓名	李雪薇	性别	女	年龄	90天	检查号	200804160128
来源	门诊	临床科室		床号		住院号	
仪器	PHILIPS IE33③	临床诊断	先心病?	检查部位	<心脏>		

升主动脉: 15 mm	左心房: 13 mm	左心室: 14 mm	肺动脉: 4.6 mm
右心房(横): 19 mm	右心室(横): 16 mm	室间隔: 5 mm	左室后壁: 3 mm
EF(%): 66 %	FS(%): 33 %		肺动脉瓣速度: 4.8 m/s

超声图像:



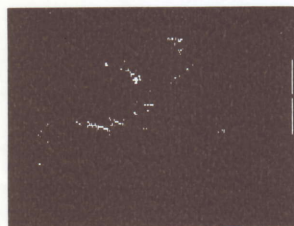

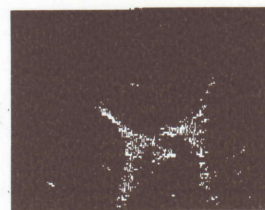

- 彩超检查**
- 升主动脉增宽, 内径约 15mm, 主动脉前壁与室间隔连续中断, 骑跨在室间隔残端之上, 骑跨率 50%; 右室流出道内径约 6mm, 肺动脉主干缩窄, 内径约 4.6mm, 左、右肺动脉内径分别约 3.7mm, 5.1mm, 肺动脉瓣显示不清, 主动脉瓣形态活动正常。
 - 右心增大, 右室前壁增厚, 厚约 5.8mm, 左心不大。
 - 二、三尖瓣形态活动正常。
 - 室间隔与左室后壁呈逆向运动。
 - 大动脉短轴切面, 室间隔水平 10~1 点钟处可见一宽约 10mm 的连续性中断, 房间隔中段可见宽约 9mm 的连续性中断。
 - CDFI: 上述室间隔连续中断处可探及右向左为主的分流信号。
右室流出道及肺动脉干内血流加速, 峰速 5.1m/s, 压差 104mmHg。
左、右肺动脉分叉处可见一束连续性左向右分流信号, 峰速 5.3m/s, 压差 111mmHg。
上述房间隔连续中断处可探及右向左分流信号。

超声提示 先天性心脏病:
 法洛氏四联症(重度)
 房间隔缺损(继发孔型)
 动脉导管未闭

诊断医生 邓斌华
 检查时间 2008-04-16