

扬州大学第五临床医学院
常熟市第二人民医院
彩色多普勒超声诊断报告

来源: 门诊

B超编号: 201407090463

病历编号: 03001897 姓名: 周静依

性别: 女

年龄: 13 岁

临床科室: 内科

病区床号:

检查仪器: Aloka α 10

临床诊断:

检查部位: 心脏

心脏测值 (mm)					心功能检查		DOPPLER检查 (m/s)							
RVD	8	mm	LAS	25	mm	EF	78.7	%	MR	/	m/s	EP	/	m/s
AO	21	mm	IVSD	6	mm	FS	46.8	%	AR	/	m/s	AP	/	m/s
LVD	40	mm	LVPWd	6	mm	CO	5.05	L/min	TR	/	m/s	MV	/	m/s
LVS	21	mm	HR	90	b/min	SV	56	mm	PR	1.98	m/s	AV	/	m/s

超声图像:



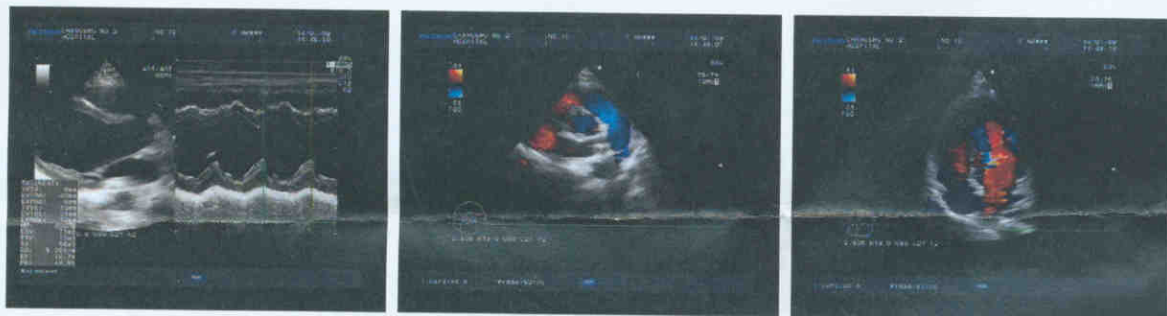

超声描述: 全心各房室腔内径在正常范围。室间隔厚度正常, 左室后壁厚度正常, 振幅正常。心肌活动协调。各心瓣膜形态、回声及活动情况未见明显异常。心律齐, 心动正常。左、右心房内未见返流信号, 右室流出道内均见少量红色返流信号。CDFI和PW检测未见心室水平和心房水平分流。

超声提示: 肺动脉瓣轻度返流

检查医师: 钱孝纲

录入人员:

诊断日期: 2014-07-09

钱孝纲

Leo